

11(0758)  
М 29

Фредерік Мартіні

Анатомічний  
атлас  
людини

Фредерик Мартини

Анатомический  
атлас  
человека

Martini's  
Atlas  
of the Human  
Body



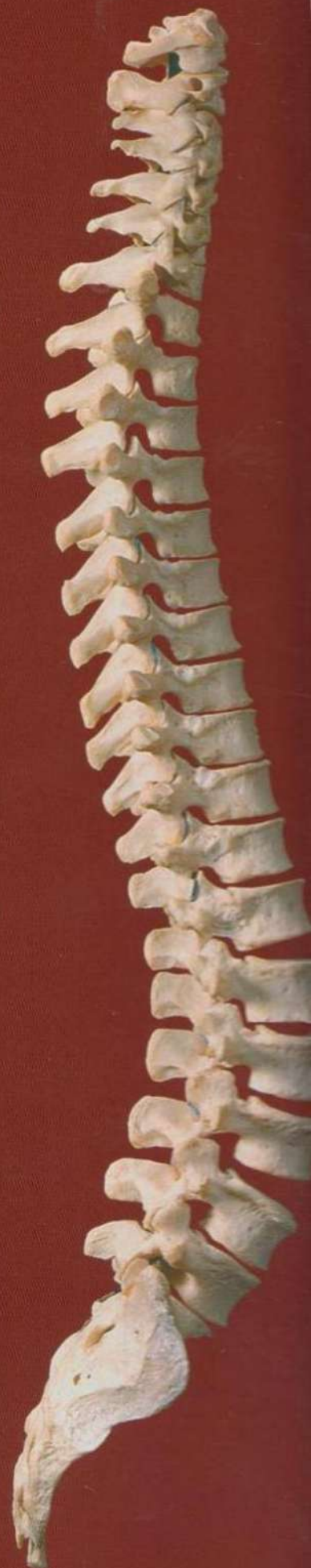

МЕДИЦИНА  
[www.medpublish.com.ua](http://www.medpublish.com.ua)

Чотиримовне видання



УДК 611 (075.8)  
ББК 28я73  
М29



Authorized translation from the English language edition, entitled MARTINI'S ATLAS OF THE HUMAN BODY, 8th Edition; ISBN 978-0-321-50597-2; by MARTINI, FREDERIC H.; published by Pearson Education, Inc; publishing as Benjamin Cummings

Фотографії надані: 1a, b, 2b, 3c, d, 4a-c, 5a-f, 7a-d, 8a-d, 9a-c, 10, 11a, c, 12a, 14a-d, 15a, c, 16a-c, 18a-c, 19, 20a, 21a-e, 22a-c, 23a, b, 24a, d, 25, 26a, b, 27d, 28, 29a-c, 31, 32, 33b, d, 34a-d, 35a, b, e, f, 36a, b, 37b, 38a, d-f, 39c, 40b, 41a, 42a, b, 43a-d, 44a, b, 45b, d, 46a, b, 49b-e, 51a-d, 52, 53a, 54a-c, 55a, b, 57a, b, 60a, b, 61a-c, 63, 64, 65, 66, 68b, c, 70a, b, 72a, 73a, b, 74, 75a-d, 76b, 77, 79a, b, 80a, b, 81b, 82b, 83a, b, 84a, b, 85b, 86a, b, 87b, 88b, 89, 90a, b Ralph T. Hutchings; 2a, 13f, 23c, 35c, 35g, 38b, 78a Patrick M. Timmons/Michael J. Timmons; 3a, 17, 27a-c, 30, 33c, 36, 37a, 39a, d, 40a, 68a, 69a, 76a, 81a, 82a, 87a Mentor Networks, Inc.; 6 The Digital Cadaver™ Project, з дозволу Visible Productions, Inc.; 11b, 12b-d, 13b-e, 20b, 56a-c, 58a-c, 72b, 78b-g, 86c, 87c Frederic H. Martini, Inc.; 13a Pat Lynch/Photo Researchers, Inc.; 13g, 24c, 33a, 39b, 54d, 59, 69b, 85a Custom Medical Stock Photo, Inc.; 15b Martin M. Rotker; 35d ThiemeVerlagsgruppe; 38c, 47a-d, 49a, 62a, b Pearson Education, PH College; 42c, 44c Wellcome Trust Medical; 42d, 67 CNRI/Science Photo Library/Photo Researchers, Inc.; 45a David York/Medichrome/The Stock Shop, Inc.; 48b Marconi Medical Systems, Inc.; 48c, 50a, 71b, 78i www.NetAnatomy.com; 50b ISM/Phototake NYC; 50c, 53d Christopher J. Bodin, M.D., Tulane University Medical Center; 53c Barry Slaven/P. Mode Photography/Photo Researchers, Inc.; 53e P.M. Motta, A. Caggiati, G. Macchiarelli/Science Photo Library/Photo Researchers, Inc.; 45c Science Photo Library/Photo Researchers, Inc.; 56d-f, 58d-f Visible Human Project/National Institutes of Health, National Library of Medicine; 71a L. Basset/Visuals Unlimited; 78h Michael L. Richardson, University of Washington of School of Medicine, Dept. of Radiology, www.rad.washington.edu

Every effort has been made to trace copyright holders and to obtain their permission for the use of the abovementioned copyright material. The publisher apologizes for any errors or omissions in the above list and would be grateful if notified of any corrections that should be incorporated in future reprints or editions of this book

Authorized translation from the English language edition, entitled MARTINI'S ATLAS OF THE HUMAN BODY, 8th Edition; ISBN 9780321505972; by MARTINI, FREDERIC H.; published by Pearson Education, Inc; publishing as Benjamin Cummings, Copyright © 2009

Авторизований переклад українською, російською і латинською мовами з англійського видання "Martini's Atlas of the Human Body", 8-е вид.; ISBN 978-0-321-50597-2; Мартіні Фредерік, опублікованого видавництвом Pearson Education, Inc, зокрема видавництвом Benjamin Cummings, Копірайт © 2009

All rights reserved. No part of this book may be reproduced or transmitted in any form or by any means, electronic or mechanical, including photocopying, recording or by any information storage retrieval system, without permission from Pearson Education, Inc. Quadrilingual Russian/Ukrainian/English/Latin edition published by All-Ukrainian Specialized Medicine Publishing, Ltd. Copyright © 2019

Усі права застережено. Жодна частина цього атласу не може бути відтворена чи передана в будь-якій формі або будь-якими засобами, електронними чи механічними, у тому числі включно фотокопіюванням, через запис або за допомогою будь-якої пошукової системи зберігання та пошуку інформації, без дозволу видавництва Pearson Education, Inc. Видання чотирма мовами (російською, українською, англійською, латинською) опубліковано Всеукраїнським спеціалізованим видавництвом "Медицина". Копірайт © 2019

Переклад з англійської мови виконав доктор медичних наук О.І. Ковальчук  
Обкладинку з малюнками виконав художник П.В. Резніков

543298

## Мартіні Фредерік

М29 Анатомічний атлас людини / Фредерік Мартіні ; пер. з 8-го англ. вид. ; відповідальний за дизайн та ілюстрації Вільям Обер ; наук. ред. перекладу В.Г. Черкасов. — 3-є вид. — К. : ВСВ "Медицина", 2019. — 128 с. : 250 іл.  
ISBN 978-617-505-723-0

В основу створення атласу було покладено восьме видання "Фундаментальної анатомії та фізіології". Ілюстрації в атласі розміщено за ділянками тіла. У ключових ділянках їх доповнено фотографіями розтину трупа. Це допоможе додатковому сприйняттю інформації — від графічної ілюстрації (у книзі) до лабораторного зображення розтину трупа, а відтак — і до медичного скана живої людини.

This atlas has been created on the basis of the anatomical illustrations in *Fundamentals of Anatomy & Physiology*, Eighth Edition. The images in the atlas are regionally organized. In key areas of the body, diagnostic medical images are paired with cadaver views. This will help you take an additional step — first from the diagrammatic illustration (in the textbook) to a cadaver dissection in a laboratory setting, and then from that inert cadaver to a medical image of a living person.

В основу создания атласа было положено восьмое издание "Фундаментальной анатомии и физиологии". Иллюстрации в атласе размещены по областям тела. В ключевых областях они дополнены photographиями вскрытия трупа. Это поможет лучшему восприятию информации — от графической иллюстрации (в книге) до лабораторного изображения вскрытия трупа, и далее — к медицинскому скану живого человека.

УДК 611 (075.8)  
ББК 28я73



ISBN 978-617-505-723-0 (укр.)  
ISBN 978-0-321-50597-2 (англ.)

© 2009 Pearson Education, Inc, publishing as Pearson Benjamin Cummings  
© ВСВ "Медицина", видання і переклад українською, російською і латинською мовами, 2011, 2017, 2019



THE SKELETON / СКЕЛЕТ / СКЕЛЕТ / SKELET

PLATE 1A THE SKELETON, ANTERIOR VIEW / СКЕЛЕТ, ВИГЛЯД СПЕРЕДУ / СКЕЛЕТ, ВИД СПЕРЕДИ ..... 2

PLATE 1B THE SKELETON, POSTERIOR VIEW / СКЕЛЕТ, ВИГЛЯД ЗЗАДУ / СКЕЛЕТ, ВИД СЗАДИ ..... 2

VERTEBRAL COLUMN / ХРЕБЕТНИЙ СТОВП, ХРЕБЕТ / ПОЗВОНОЧНЫЙ СТОЛБ, ПОЗВОНОЧНИК / COLUMNA VERTEBRALIS

PLATE 2A THE VERTEBRAL COLUMN AND SPINAL NERVES, POSTERIOR VIEW / ХРЕБЕТ І СПИННОМОЗКОВІ НЕРВИ, ВИГЛЯД ЗЗАДУ / ПОЗВОНОЧНИК І СПИННОМОЗГОВІ НЕРВИ, ВИД СЗАДИ ..... 3

PLATE 2B THE VERTEBRAL COLUMN, LATERAL VIEW / ХРЕБЕТ, ВИГЛЯД ЗБОКУ / ПОЗВОНОЧНИК, ВИД СБОКУ ..... 3

HEAD AND NECK / ГОЛОВА І ШИЯ / ГОЛОВА И ШЕЯ / CAPUT ET COLLUM

PLATE 3A SURFACE ANATOMY OF THE HEAD AND NECK, ANTERIOR VIEW / ЗОВНІШНЯ БУДОВА ГОЛОВИ І ШИЙ, ВИГЛЯД СПЕРЕДУ / НАРУЖНОЕ СТРОЕНИЕ ГОЛОВЫ И ШЕИ, ВИД СПЕРЕДИ ..... 4

PLATE 3B THE CERVICAL TRIANGLES / ШИЙНІ ТРИКУТНИКИ / ТРЕУГОЛЬНИКИ ШЕИ ..... 4

PLATE 3C SUPERFICIAL DISSECTION OF THE FACE, ANTEROLATERAL VIEW / ПОВЕРХНЕВИЙ РОЗТИН ОБЛИЧЧЯ, ПЕРЕДНЬОБІЧНИЙ ВИГЛЯД / ПОВЕРХНОСТНОЕ ВСКРЫТИЕ ЛИЦА, ПЕРЕДНЕБОКОВОЙ ВИД ..... 5

PLATE 3D SUPERFICIAL DISSECTION OF THE FACE, LATERAL VIEW / ПОВЕРХНЕВИЙ РОЗТИН ОБЛИЧЧЯ, ВИГЛЯД ЗБОКУ / ПОВЕРХНОСТНОЕ ВСКРЫТИЕ ЛИЦА, ВИД СБОКУ ..... 6

PLATE 4A PAINTED SKULL, LATERAL VIEW / РОЗФАРБОВАНИЙ ЧЕРЕП, ВИГЛЯД ЗБОКУ / РАСКРАШЕННЫЙ ЧЕРЕП, ВИД СБОКУ ..... 6

PLATE 4B PAINTED SKULL, ANTEROLATERAL VIEW / РОЗФАРБОВАНИЙ ЧЕРЕП, ПЕРЕДНЬОБІЧНИЙ ВИГЛЯД / РАСКРАШЕННЫЙ ЧЕРЕП, ПЕРЕДНЕБОКОВОЙ ВИД ..... 7

PLATE 4C PAINTED SKULL, MEDIAL VIEW / РОЗФАРБОВАНИЙ ЧЕРЕП, ПРИСЕРЕДНІЙ ВИГЛЯД / РАСКРАШЕННЫЙ ЧЕРЕП, МЕДИАЛЬНИЙ ВИД ..... 7

PLATE 5A ADULT SKULL, POSTERIOR VIEW / ЧЕРЕП ДОРОСЛОГО, ВИГЛЯД ЗЗАДУ / ЧЕРЕП ВЗРОСЛОГО, ВИД СЗАДИ ..... 8

PLATE 5B ADULT SKULL, SUPERIOR VIEW / ЧЕРЕП ДОРОСЛОГО, ВИГЛЯД СПЕРЕДУ / ЧЕРЕП ВЗРОСЛОГО, ВИД СПЕРЕДИ ..... 8

PLATE 5C ADULT SKULL, LATERAL VIEW / ЧЕРЕП ДОРОСЛОГО, ВИГЛЯД ЗБОКУ / ЧЕРЕП ВЗРОСЛОГО, ВИД СБОКУ ..... 8

PLATE 5D ADULT SKULL, INFERIOR VIEW (MANDIBLE REMOVED) / ЧЕРЕП ДОРОСЛОГО, ВИГЛЯД ЗНИЗУ (НИЖНЯ ЩЕЛЕПА ВИДАЛЕНА) / ЧЕРЕП ВЗРОСЛОГО, ВИД СНИЗУ (НИЖНЯЯ ЧЕЛЮСТЬ УДАЛЕНА) ..... 9

PLATE 5E ADULT SKULL, ANTERIOR VIEW / ЧЕРЕП ДОРОСЛОГО, ВИГЛЯД СПЕРЕДУ / ЧЕРЕП ВЗРОСЛОГО, ВИД СПЕРЕДИ ..... 10

PLATE 5F THE ORBITAL COMPLEX / ОЧНА ЯМКА / ГЛАЗНИЦА ... 10

PLATE 6 A COMPUTER RECONSTRUCTION OF A DISARTICULATED SKULL / КОМП'ЮТЕРНЕ ВІДТВОРЕННЯ РОЗ'ЄДНАНОГО ЧЕРЕПА /

КОМП'ЮТЕРНАЯ РЕКОНСТРУКЦИЯ РАЗЪЕДИНЕННОГО ЧЕРЕПА ..... 11

PLATE 7A THE CRANIAL BASE, DIAGRAMMATIC SUPERIOR VIEW / ОСНОВА ЧЕРЕПА, СХЕМАТИЧНИЙ ВИГЛЯД ЗВЕРХУ / ОСНОВАНИЕ ЧЕРЕПА, СХЕМАТИЧЕСКИЙ ВИД СВЕРХУ ..... 12

PLATE 7B THE CRANIAL BASE, SUPERIOR VIEW / ОСНОВА ЧЕРЕПА, ВИГЛЯД ЗВЕРХУ / ОСНОВАНИЕ ЧЕРЕПА, ВИД СВЕРХУ ..... 12

PLATE 7C THE MENINGES, SUPERIOR VIEW / ОБОЛОНИ МОЗКУ, ВИГЛЯД ЗВЕРХУ / МОЗГОВІЕ ОБОЛОЧКИ, ВИД СВЕРХУ ..... 13

PLATE 7D DURAL FOLDS / УТВОРИ ТВЕРДОЇ ОБОЛОНИ ГОЛОВНОГО МОЗКУ / ОБРАЗОВАНИЯ ТВЕРДОЙ МОЗГОВОЙ ОБОЛОЧКИ ..... 12

PLATE 8A-B PALATINE BONE, MEDIAL AND LATERAL VIEW / ПІДНЕБІННА КІСТКА, ПРИСЕРЕДНІЙ ВИГЛЯД І ВИГЛЯД ЗБОКУ / НЕБНАЯ КОСТЬ, МЕДИАЛЬНИЙ ВИД И ВИД СБОКУ ..... 14

PLATE 8C RIGHT MAXILLARY BONE, MEDIAL VIEW / ПРАВА ВЕРХНЬОЩЕЛЕПНА КІСТКА, ПРИСЕРЕДНІЙ ВИГЛЯД / ПРАВАЯ ВЕРХНЕЧЕЛЮСТНАЯ КОСТЬ, МЕДИАЛЬНИЙ ВИД ..... 14

PLATE 8D MANDIBLE AND MAXILLARY BONES WITH TEETH / НИЖНЯ І ВЕРХНЯ ЩЕЛЕПИ ІЗ ЗУБАМИ / НИЖНЯЯ И ВЕРХНЯЯ ЧЕЛЮСТИ С ЗУБАМИ ..... 14

PLATE 9A BRAINSTEM, LATERAL VIEW / СТОББУР ГОЛОВНОГО МОЗКУ, ВИГЛЯД ЗБОКУ / СТВІЛ ГОЛОВНОГО МОЗГА, ВИД СБОКУ ..... 15

PLATE 9B BRAINSTEM, POSTERIOR VIEW / СТОББУР ГОЛОВНОГО МОЗКУ, ВИГЛЯД ЗЗАДУ / СТВІЛ ГОЛОВНОГО МОЗГА, ВИД СЗАДИ ..... 15

PLATE 9C MESENCEPHALON, POSTERIOR VIEW / СЕРЕДНІЙ МОЗОК, ВИГЛЯД ЗЗАДУ / СРЕДНИЙ МОЗГ, ВИД СЗАДИ ..... 15

PLATE 10 VENTRICLE CASTING, LATERAL VIEW / ШЛУНОЧКИ ГОЛОВНОГО МОЗКУ, ВИГЛЯД ЗБОКУ / ЖЕЛУДОЧКИ ГОЛОВНОГО МОЗГА, ВИД СБОКУ ..... 16

PLATE 11A MIDSAGITTAL SECTION THROUGH THE HEAD AND NECK / СТІЛОВИЙ РОЗРІЗ ГОЛОВИ І ШИЙ / САГИТАЛЬНИЙ РАЗРЕЗ ГОЛОВЫ И ШЕИ ..... 17

PLATE 11B MRI SCAN OF THE BRAIN, MIDSAGITTAL SECTION / МРТ ГОЛОВНОГО МОЗКУ, СТІЛОВИЙ РОЗРІЗ / МРТ ГОЛОВНОГО МОЗГА, САГИТАЛЬНИЙ РАЗРЕЗ ..... 17

PLATE 11C CORONAL SECTION THROUGH THE BRAIN AT THE LEVEL OF THE MESENCEPHALON AND PONTS / ВІНЦЕВИЙ РОЗРІЗ ГОЛОВНОГО МОЗКУ НА РІВНІ СЕРЕДНЬОГО МОЗКУ І МОСТУ / ВЕНЕЧНИЙ РАЗРЕЗ ГОЛОВНОГО МОЗГА НА УРОВНЕ СРЕДНЕГО МОЗГА И МОСТА ..... 18

PLATE 12A HORIZONTAL SECTION THROUGH THE HEAD / ГОРИЗОНТАЛЬНИЙ РОЗРІЗ ГОЛОВИ / ГОРИЗОНТАЛЬНИЙ РАЗРЕЗ ГОЛОВЫ ..... 18

PLATE 12B-D MRI SCANS OF THE BRAIN, HORIZONTAL SECTION, SUPERIOR TO INFERIOR SEQUENCE / МРТ ГОЛОВНОГО МОЗКУ, ГОРИЗОНТАЛЬНИЙ РОЗРІЗ, ПОСЛІДОВНО ЗВЕРХУ ВНИЗ / МРТ ГОЛОВНОГО МОЗГА, ГОРИЗОНТАЛЬНИЙ РАЗРЕЗ, ПОСЛЕДОВАТЕЛЬНО СВЕРХУ ВНИЗ ..... 19

PLATE 13A A HORIZONTAL SECTION THROUGH THE BRAIN / ГОРИЗОНТАЛЬНИЙ РОЗРІЗ ГОЛОВНОГО МОЗКУ / ГОРИЗОНТАЛЬНИЙ РАЗРЕЗ ГОЛОВНОГО МОЗГА ... 20

PLATE 13B-E MRI SCANS OF THE BRAIN, FRONTAL (CORONAL) SECTION, ANTERIOR TO POSTERIOR SEQUENCE / МРТ ГОЛОВНОГО МОЗКУ, ЛОБОВИЙ (ВІНЦЕВИЙ) РОЗРІЗ, ПОСЛІДОВНО СПЕРЕДУ



	НАЗАД / МРТ ГОЛОВНОГО МОЗГУ, ФРОНТАЛЬНИЙ (ВЕНЕЧНИЙ) РІЗ, ПОСЛЕДОВАТЕЛЬНО СПЕРЕДИ НАЗАД .....	21		ГОЛОВИ І ШИЇ / СРЕДИННИЙ САГИТАЛЬНИЙ РІЗ ГОЛОВИ І ШИЇ .....	29
PLATE 13F	FRONTAL SECTION THROUGH THE BRAIN AT THE LEVEL OF THE BASAL NUCLEI / ЛЮБОВИЙ РОЗРІЗ ГОЛОВНОГО МОЗГУ НА РІВНІ ОСНОВНИХ ЯДЕР / ФРОНТАЛЬНИЙ РІЗ ГОЛОВНОГО МОЗГУ НА УРОВНІ БАЗАЛЬНИХ ЯДЕР .....	22	PLATE 20A	THE CERVICAL AND THORACIC REGION OF THE SPINAL CORD, POSTERIOR VIEW / ШИЙНА І ГРУДНА ЧАСТИНИ СПИННОГО МОЗГУ, ВИГЛЯД ЗЗАДУ / ШЕЙНА І ГРУДНА ЧАСТИ СПИННОГО МОЗГУ, ВИД СЗАДИ .....	30
PLATE 13G	MRI SCAN, CORONAL SECTION SHOWING PARANASAL SINUSES / МРТ, ВІНЦЕВИЙ РОЗРІЗ ДЕМОНСТРУЄ ПРИНОСОВІ ПАЗУХИ / МРТ, ВЕНЕЧНИЙ РІЗ ДЕМОНСТРУЄ ПАРАНАЗАЛЬНІ СИНУСИ .....	22	PLATE 20B	MRI SCAN OF CERVICAL REGION OF THE SPINAL CORD, SAGITTAL SECTION / МРТ ШИЙНОЇ ЧАСТИНИ СПИННОГО МОЗГУ, СТІЛОВИЙ РОЗРІЗ / МРТ ШЕЙНОЇ ЧАСТИ СПИННОГО МОЗГУ, САГИТАЛЬНИЙ РІЗ .....	30
PLATE 14A	SURFACE ANATOMY OF THE BRAIN, SUPERIOR VIEW / ЗОВНІШНЯ БУДОВА ГОЛОВНОГО МОЗГУ, ВИГЛЯД ЗВЕРХУ / НАРУЖНЕ СТРОЄННЯ ГОЛОВНОГО МОЗГУ, ВИД СВЕРХУ .....	23		VERTEBRAL ANATOMY / БУДОВА ХРЕБЦІВ / СТРОЄННЯ ПОЗВОНКІВ / ANATOMIA VERTEBRARUM	
PLATE 14B	SURFACE ANATOMY OF THE BRAIN, ANTERIOR VIEW / ЗОВНІШНЯ БУДОВА ГОЛОВНОГО МОЗГУ, ВИГЛЯД СПЕРЕДУ / НАРУЖНЕ СТРОЄННЯ ГОЛОВНОГО МОЗГУ, ВИД СПЕРЕДИ .....	23	PLATE 21A	ATLAS, SUPERIOR VIEW / АТЛАНТ, ВИГЛЯД ЗВЕРХУ / АТЛАНТ, ВИД СВЕРХУ .....	31
PLATE 14C	SURFACE ANATOMY OF THE BRAIN, POSTERIOR VIEW / ЗОВНІШНЯ БУДОВА ГОЛОВНОГО МОЗГУ, ВИГЛЯД ЗЗАДУ / НАРУЖНЕ СТРОЄННЯ ГОЛОВНОГО МОЗГУ, ВИД СЗАДИ .....	24	PLATE 21B	ATLAS, INFERIOR VIEW / АТЛАНТ, ВИГЛЯД ЗНИЗУ / АТЛАНТ, ВИД СНИЗУ .....	31
PLATE 14D	SURFACE ANATOMY OF THE BRAIN, LATERAL VIEW / ЗОВНІШНЯ БУДОВА ГОЛОВНОГО МОЗГУ, ВИГЛЯД ЗБОКУ / НАРУЖНЕ СТРОЄННЯ ГОЛОВНОГО МОЗГУ, ВИД ЗБОКУ .....	24	PLATE 21C	AXIS, SUPERIOR VIEW / ОСЬОВИЙ ХРЕБЕЦЬ, ВИГЛЯД ЗВЕРХУ / ОСЕВОЙ ПОЗВОНК, ВИД СВЕРХУ .....	31
PLATE 15A	ARTERIAL CIRCULATION TO THE BRAIN, LATERAL VIEW OF CIRROSION CAST/ КОРОЗИЙНИЙ ПРЕПАРАТ АРТЕРІЙ ГОЛОВНОГО МОЗГУ, ВИГЛЯД ЗБОКУ / КОРРОЗИОННИЙ ПРЕПАРАТ АРТЕРІЙ ГОЛОВНОГО МОЗГУ, ВИД ЗБОКУ .....	25	PLATE 21D	AXIS, INFERIOR VIEW / ОСЬОВИЙ ХРЕБЕЦЬ, ВИГЛЯД ЗНИЗУ / ОСЕВОЙ ПОЗВОНК, ВИД СНИЗУ .....	31
PLATE 15B	CRANIAL ANGIOGRAM / АНГІОГРАМА ЧЕРЕПА / АНГІОГРАММА ЧЕРЕПА .....	25	PLATE 21E	ARTICULATED ATLAS AND AXIS, SUPERIOR AND POSTERIOR VIEW / З'ЄДНАННЯ АТЛАНТА І ОСЬОВОГО ХРЕБЦЯ, ВИГЛЯД ЗВЕРХУ І ЗЗАДУ / СОЧЛЕНЕННЯ АТЛАНТА І ОСЕВОГО ПОЗВОНКА, ВИД СВЕРХУ І СЗАДИ .....	31
PLATE 15C	ARTERIES ON THE INFERIOR SNPERFACE OF THE BRAIN / АРТЕРІЇ НИЖНЬОЇ ПОВЕРХНІ ГОЛОВНОГО МОЗГУ / АРТЕРИИ НИЖНЕЙ ПОВЕРХНОСТИ ГОЛОВНОГО МОЗГУ .....	25	PLATE 22A	THORACIC VERTEBRA, POSTERIOR VIEW / ГРУДНИЙ ХРЕБЕЦЬ, ВИГЛЯД ЗЗАДУ / ГРУДНОЇ ПОЗВОНК, ВИД СЗАДИ .....	32
PLATE 16A-B	ACCESSORY VISUAL STRUCTURES, SUPERIOR VIEW / ДОДАТКОВІ СТРУКТУРИ ОКА, ВИГЛЯД ЗВЕРХУ / ВСПОМОГАТЕЛЬНЫЕ СТРУКТУРЫ ГЛАЗА, ВИД СВЕРХУ .....	26	PLATE 22B	THORACIC VERTEBRA AND RIB, SUPERIOR VIEW / ГРУДНИЙ ХРЕБЕЦЬ І РЕБРО, ВИГЛЯД ЗВЕРХУ / ГРУДНОЇ ПОЗВОНК І РЕБРО, ВИД СВЕРХУ .....	32
PLATE 16C	FRONTAL SECTION THROUGH THE FACE / ЛЮБОВИЙ РОЗРІЗ ЛИЦЕВОЇ ДІЛЯНКИ / ФРОНТАЛЬНИЙ РІЗ ОБЛАСТИ ЛИЦА .....	26	PLATE 22C	REPRESENTATIVE RIB, POSTERIOR VIEW / РЕБРО, ВИГЛЯД ЗЗАДУ / РЕБРО, ВИД СЗАДИ .....	32
PLATE 17	POSTERIOR CERVICAL TRIANGLE / ЗАДНІЙ ШИЙНИЙ ТРИКУТНИК / ЗАДНІЙ ТРЕУГОЛЬНИК ШЕЇ .....	27	PLATE 23A	THE LUMBAR VERTEBRA, LATERAL VIEW / ПОПЕРЕКОВИЙ ХРЕБЕЦЬ, ВИГЛЯД ЗБОКУ / ПОЯСНИЧНИЙ ПОЗВОНК, ВИД ЗБОКУ .....	33
PLATE 18A	SUPERFICIAL STRUCTURES OF THE NECK, ANTEROLATERAL VIEW / ПОВЕРХНЕВІ СТРУКТУРИ ШИЇ, ПЕРЕДНЬОБІЧНИЙ ВИГЛЯД / ПОВЕРХНОСТНЫЕ СТРУКТУРЫ ШЕИ, ПЕРЕДНЕБОКОВОЙ ВИД .....	27	PLATE 23B	THE LUMBAR VERTEBRA, SUPERIOR VIEW / ПОПЕРЕКОВИЙ ХРЕБЕЦЬ, ВИГЛЯД ЗВЕРХУ / ПОЯСНИЧНИЙ ПОЗВОНК, ВИД СВЕРХУ .....	33
PLATE 18B	DEPPER STRUCTURES OF THE NECK, LATERAL VIEW / ГЛИБОКІ СТРУКТУРИ ШИЇ, ВИГЛЯД ЗБОКУ / ГЛУБОКИЕ СТРУКТУРЫ ШЕИ, ВИД ЗБОКУ .....	28	PLATE 23C	3-DIMENSIONAL CT SCAN SHOWING A FRACTURE OF THE BODY OF A LUMBAR VERTEBRA / 3D СЦИНТИГРАМА ДЕМОНСТРУЄ УРАЖЕННЯ ТІЛА ПОПЕРЕКОВОГО ХРЕБЦЯ / 3D СЦИНТИГРАММА ДЕМОНСТРУЄ ПОРАЖЕННЯ ТІЛА ПОЯСНИЧ- НОГО ПОЗВОНКА .....	33
PLATE 18C	DEPPER STRUCTURES OF THE NECK, ANTERIOR VIEW / ГЛИБОКІ СТРУКТУРИ ШИЇ, ВИГЛЯД СПЕРЕДУ / ГЛУБОКИЕ СТРУКТУРЫ ШЕИ, ВИД СПЕРЕДИ .....	28	PLATE 24A	THE INFERIOR PORTION OF THE VERTEBRAL CANAL, POSTERIOR VIEW / НИЖНЯ ЧАСТИНА ХРЕБЕТНОГО КАНАЛУ, ВИГЛЯД ЗЗАДУ / НИЖНЯ ЧАСТЬ ПОЗВОНОЧНОГО КАНАЛА, ВИД СЗАДИ .....	34
PLATE 19	MIDSAGITTAL SECTION THROUGH THE HEAD AND NECK / СЕРЕДИННИЙ СТІЛОВИЙ РОЗРІЗ		PLATE 24B	MRI SCAN OF INFERIOR PORTION OF THE VERTEBRAL CANAL, LATERAL VIEW / МРТ НИЖНЬОЇ ЧАСТИНИ ХРЕБЕТНОГО КАНАЛУ, ВИГЛЯД ЗБОКУ / МРТ НИЖНЕЙ ЧАСТИ ПОЗВОНОЧНОГО КАНАЛА, ВИД ЗБОКУ .....	34
			PLATE 24C	X-RAY OF THE CAUDA EQUINA WITH A CONTRAST MEDIUM IN THE SUBARACHNOID SPACE / РЕНТГЕНОГРАМА КІНСЬКОГО ХВОСТА ІЗ СЕРЕДНІМ КОНТРАСТОМ У ПІДПАВУТИННОМУ ПРОСТОРІ / РЕНТГЕНОГРАММА КОНСКОГО	



	ХВОСТА СО СРЕДНИМ КОНТРАСТОМ В ПОДПАУТИННОМ ПРОСТРАНСТВЕ ..... 34	И КРОВЕНОСНЫЕ СОСУДЫ ПРАВОГО ПЛЕЧА И ПРЕДПЛЕЧЬЯ ..... 40
PLATE 24D	LUMBAR PUNCTURE POSITION, SEEN IN A SAGITTAL SECTION / ПОПЕРЕКОВА ПУНКЦІЯ, СТІЛОВИЙ РОЗРІЗ / ПОЯСНИЧНАЯ ПУНКЦІЯ, САГИТТАЛЬНЫЙ РАЗРЕЗ ..... 34	UPPER AND LOWER LIMBS / ВЕРХНЯ І НИЖНЯ КІНЦІВКИ / ВЕРХНЯЯ И НИЖНЯЯ КОНЕЧНОСТИ / MEMBRI SUPERIUS ET INFERIUS
	HEAD, NECK AND SHOULDER / ГОЛОВА, ШИЯ І ГРУДНИЙ ПОЯС / ГОЛОВА, ШЕЯ И ГРУДНОЙ ПОЯС / CAPUT, COLLUM ET CINGULUM PECTORALE	
PLATE 25	SUPERFICIAL DISSECTION OF SHOULDER AND NECK, ANTERIOR VIEW / ПОВЕРХНЕВИЙ РОЗТИН ГРУДНОГО ПОЯСА І ШИЇ, ВИГЛЯД СПЕРЕДУ / ПОВЕРХНОСТНОЕ ВСКРЫТИЕ ГРУДНОГО ПОЯСА И ШЕИ, ВИД СПЕРЕДИ ..... 35	PLATE 31 BONES OF THE RIGHT UPPER LIMB, ANTERIOR VIEW / КІСТКИ ПРАВОЇ ВЕРХНЬОЇ КІНЦІВКИ, ВИГЛЯД СПЕРЕДУ / КОСТИ ПРАВОЙ ВЕРХНЕЙ КОНЕЧНОСТИ, ВИД СПЕРЕДИ ..... 41
	SHOULDER GIRDLE / ГРУДНИЙ ПОЯС / ГРУДНОЙ ПОЯС / CINGULUM PECTORALE	PLATE 32 BONES OF THE RIGHT LOWER LIMB, LATERAL VIEW / КІСТКИ ПРАВОЇ НИЖНЬОЇ КІНЦІВКИ, ВИГЛЯД ЗБОКУ / КОСТИ ПРАВОЙ НИЖНЕЙ КОНЕЧНОСТИ, ВИД СБОКУ ..... 41
PLATE 26A	BONES OF THE RIGHT PECTORAL GIRDLE, SUPERIOR VIEW / КІСТКИ ПРАВОГО ГРУДНОГО ПОЯСА, ВИГЛЯД ЗВЕРХУ / КОСТИ ПРАВОГО ГРУДНОГО ПОЯСА, ВИД СВЕРХУ ..... 36	UPPER LIMB / ВЕРХНЯ КІНЦІВКА / ВЕРХНЯЯ КОНЕЧНОСТЬ / MEMBRUM SUPERIUS
PLATE 26B	STERNOCLAVICULAR JOINT / ГРУДНИННО-КЛЮЧИЧНИЙ СУГЛОБ / ГРУДИНОКЛЮЧИЧНЫЙ СУСТАВ ..... 36	PLATE 33A THE RIGHT UPPER LIMB, ANTERIOR SURFACE / ПРАВА ВЕРХНЯ КІНЦІВКА, ВИГЛЯД СПЕРЕДУ / ПРАВАЯ ВЕРХНЯЯ КОНЕЧНОСТЬ, ВИД СПЕРЕДИ ..... 42
	UPPER LIMB AND TRUNK / ВЕРХНЯ КІНЦІВКА І ТУЛУБ / ВЕРХНЯЯ КОНЕЧНОСТЬ И ТУЛОВИЩЕ / MEMBRUM SUPERIUS ET TRUNCUS	PLATE 33B SUPERFICIAL DISSECTION OF THE RIGHT UPPER LIMB, ANTERIOR VIEW / ПОВЕРХНЕВИЙ РОЗТИН ПРАВОЇ ВЕРХНЬОЇ КІНЦІВКИ, ВИГЛЯД СПЕРЕДУ / ПОВЕРХНОСТНОЕ ВСКРЫТИЕ ПРАВОЙ ВЕРХНЕЙ КОНЕЧНОСТИ, ВИД СПЕРЕДИ ..... 42
PLATE 27A	RIGHT UPPER LIMB AND TRUNK, LATERAL VIEW / ПРАВА ВЕРХНЯ КІНЦІВКА І ТУЛУБ, ВИГЛЯД ЗБОКУ / ПРАВАЯ ВЕРХНЯЯ КОНЕЧНОСТЬ И ТУЛОВИЩЕ, ВИД СБОКУ ..... 37	PLATE 33C THE RIGHT UPPER LIMB, POSTERIOR VIEW / ПРАВА ВЕРХНЯ КІНЦІВКА, ВИГЛЯД ЗЗАДУ / ПРАВАЯ ВЕРХНЯЯ КОНЕЧНОСТЬ, ВИД СЗАДИ ..... 43
PLATE 27B	RIGHT UPPER LIMB AND TRUNK, POSTERIOR VIEW / ПРАВА ВЕРХНЯ КІНЦІВКА І ТУЛУБ, ВИГЛЯД ЗЗАДУ / ПРАВАЯ ВЕРХНЯЯ КОНЕЧНОСТЬ И ТУЛОВИЩЕ, ВИД СЗАДИ ..... 37	PLATE 33D SUPERFICIAL DISSECTION OF THE RIGHT UPPER LIMB, POSTERIOR VIEW / ПОВЕРХНЕВИЙ РОЗТИН ПРАВОЇ ВЕРХНЬОЇ КІНЦІВКИ, ВИГЛЯД ЗЗАДУ / ПОВЕРХНОСТНОЕ ВСКРЫТИЕ ПРАВОЙ ВЕРХНЕЙ КОНЕЧНОСТИ, ВИД СЗАДИ ..... 43
PLATE 27C	RIGHT ARM AND TRUNK, ANTERIOR VIEW / ПРАВЕ ПЛЕЧЕ І ТУЛУБ, ВИГЛЯД СПЕРЕДУ / ПРАВОЕ ПЛЕЧО И ТУЛОВИЩЕ, ВИД СПЕРЕДИ ..... 38	PLATE 34A RIGHT HUMERUS, ANTERIOR VIEW / ПРАВА ПЛЕЧОВА КІСТКА, ВИГЛЯД СПЕРЕДУ / ПРАВАЯ ПЛЕЧЕВАЯ КОСТЬ, ВИД СПЕРЕДИ ..... 44
PLATE 27D	HORIZONTAL SECTION THROUGH THE RIGHT SHOULDER / ГОРИЗОНТАЛЬНИЙ РОЗРІЗ ПРАВОГО ПЛЕЧОВОГО ПОЯСА / ГОРИЗОНТАЛЬНЫЙ РАЗРЕЗ ПРАВОГО ПЛЕЧОВОГО ПОЯСА ..... 38	PLATE 34B RIGHT HUMERUS, POSTERIOR VIEW / ПРАВА ПЛЕЧОВА КІСТКА, ВИГЛЯД ЗЗАДУ / ПРАВАЯ ПЛЕЧЕВАЯ КОСТЬ, ВИД СЗАДИ ..... 44
PLATE 28	XEROMAMMOGRAM / КСЕРОМАМОГРАМА / КСЕРОМАМОГРАММА ..... 38	PLATE 34C PROXIMAL END OF RIGHT HUMERUS, SUPERIOR VIEW / БЛИЖЧИЙ КІНЕЦЬ ПРАВОЇ ПЛЕЧОВОЇ КІСТКИ, ВИГЛЯД ЗВЕРХУ / ПРОКСИМАЛЬНЫЙ КОНЕЦ ПРАВОЙ ПЛЕЧЕВОЙ КОСТИ, ВИД СВЕРХУ ..... 45
PLATE 29A	SUPERFICIAL DISSECTION OF RIGHT SHOULDER, POSTERIOR VIEW / ПОВЕРХНЕВИЙ РОЗТИН ПРАВОГО ПЛЕЧА, ВИГЛЯД ЗЗАДУ / ПОВЕРХНОСТНОЕ ВСКРЫТИЕ ПРАВОГО ПЛЕЧА, ВИД СЗАДИ ..... 39	PLATE 34D DISTAL END OF RIGHT HUMERUS, INFERIOR VIEW / ДАЛЬШИЙ КІНЕЦЬ ПРАВОЇ ПЛЕЧОВОЇ КІСТКИ, ВИГЛЯД ЗНИЗУ / ДИСТАЛЬНЫЙ КОНЕЦ ПРАВОЙ ПЛЕЧЕВОЙ КОСТИ, ВИД СНИЗУ ..... 45
PLATE 29B	DEEP DISSECTION OF RIGHT BRACHIAL PLEXUS / ГЛИБОКИЙ РОЗТИН ПРАВОГО ПЛЕЧОВОГО СПЛЕТЕННЯ / ГЛУБОКОЕ ВСКРЫТИЕ ПРАВОГО ПЛЕЧОВОГО СПЛЕТЕНИЯ ..... 39	PLATE 35A RIGHT ELBOW JOINT, POSTERIOR VIEW / ПРАВИЙ ЛІКТЬОВИЙ СУГЛОБ, ВИГЛЯД ЗЗАДУ / ПРАВИЙ ЛОКТЕВОЙ СУСТАВ, ВИД СЗАДИ ..... 45
PLATE 29C	NERVES AND BLOOD VESSELS OF THE RIGHT AXILLARY REGION / НЕРВИ І КРОВЕНОСНІ СУДИНИ ПРАВОЇ ПАХОВОЇ ДІЛЯНКИ / НЕРВЫ И КРОВЕНОСНЫЕ СОСУДЫ ПРАВОЙ ПОДМЫШЕЧНОЙ ОБЛАСТИ ..... 40	PLATE 35B RIGHT ELBOW JOINT, ANTERIOR VIEW / ПРАВИЙ ЛІКТЬОВИЙ СУГЛОБ, ВИГЛЯД СПЕРЕДУ / ПРАВИЙ ЛОКТЕВОЙ СУСТАВ, ВИД СПЕРЕДИ ..... 45
PLATE 30	NERVES AND BLOOD VESSELS, THE RIGHT ARM AND FOREARM / НЕРВИ І КРОВЕНОСНІ СУДИНИ ПРАВОГО ПЛЕЧА І ПЕРЕДПЛІЧЬЯ / НЕРВЫ И КРОВЕНОСНЫЕ СОСУДЫ ПРАВОГО ПЛЕЧА И ПРЕДПЛЕЧЬЯ ..... 40	PLATE 35C 3-DIMENSIONAL CT SCAN OF THE RIGHT ELBOW JOINT, SUPERIOR VIEW / 3D СЦИНТИГРАМА ПРАВОГО ЛІКТЬОВОГО СУГЛОБА, ВИГЛЯД ЗВЕРХУ / 3D СЦИНТИГРАММА ПРАВОГО ЛОКТЕВОГО СУСТАВА, ВИД СВЕРХУ ..... 46
		PLATE 35D X-RAY OF THE RIGHT ELBOW JOINT, MEDIAL - LATERAL PROJECTION / РЕНТГЕНОГРАМА ПРАВОГО ЛІКТЬОВОГО СУГЛОБА, ПРИСЕРЕДНЬОБІЧНА ПРОЕКЦІЯ / РЕНТГЕНОГРАММА ПРАВОГО ЛОКТЕВОГО СУСТАВА, МЕДИАЛЬНОЛАТЕРАЛЬНАЯ ПРОЕКЦИЯ ..... 46
		PLATE 35E ARTICULAR SURFACES WITHIN THE RIGHT ELBOW JOINT / СУГЛОБОВІ ПОВЕРХНІ ПРАВОГО



	ЛІКТЬОВОГО СУГЛОБА / СУСТАВНЫЕ ПОВЕРХНОСТИ ПРАВОГО ЛОКТЕВОГО СУСТАВА .. 46		
PLATE 35F	RIGHT ULNA, LATERAL VIEW / ПРАВА ЛІКТЬОВА КІСТКА, ВИГЛЯД ЗБОКУ / ПРАВАЯ ЛОКТЕВАЯ КОСТЬ, ВИД СБОКУ .. 46		
PLATE 35G	OBLIQUE SECTION OF THE ELBOW - MODEL / КОСИЙ РОЗРІЗ ЛІКТЯ - МОДЕЛЬ / КОСОЙ РАЗРЕЗ ЛОКТЯ - МОДЕЛЬ .. 47		
PLATE 36A	RIGHT RADIUS AND ULNA, ANTERIOR VIEW / ПРАВИ ПРОМЕНЕВА І ЛІКТЬОВА КІСТКИ, ВИГЛЯД СПЕРЕДУ / ПРАВЫЕ ЛУЧЕВАЯ И ЛОКТЕВАЯ КОСТИ, ВИД СПЕРЕДИ .. 48		
PLATE 36B	RIGHT RADIUS AND ULNA, POSTERIOR VIEW / ПРАВИ ПРОМЕНЕВА І ЛІКТЬОВА КІСТКИ, ВИГЛЯД ЗЗАДУ / ПРАВЫЕ ЛУЧЕВАЯ И ЛОКТЕВАЯ КОСТИ, ВИД СЗАДИ .. 48		
PLATE 37A	RIGHT UPPER LIMB, ANTERIOR VIEW / ПРАВА ВЕРХНЯ КІНЦІВКА, ВИГЛЯД СПЕРЕДУ / ПРАВАЯ ВЕРХНЯЯ КОНЕЧНОСТЬ, ВИД СПЕРЕДИ .. 49		
PLATE 37B	SUPERFICIAL DISSECTION OF RIGHT FOREARM AND HAND, POSTERIOR VIEW / ПОВЕРХНЕВИЙ РОЗТИН ПРАВОГО ПЕРЕДПЛІЧЧЯ І КІСТІ, ВИГЛЯД ЗЗАДУ / ПОВЕРХНОСТНОЕ ВСКРЫТИЕ ПРАВОГО ПРЕДПЛЕЧЬЯ И КИСТИ, ВИД СЗАДИ .. 49		
PLATE 38A	BONES OF THE RIGHT WRIST, ANTERIOR VIEW / КІСТКИ ПРАВОГО ЗАП'ЯСТКА, ВИГЛЯД СПЕРЕДУ / КОСТИ ПРАВОГО ЗАПЯСТЬЯ, ВИД СПЕРЕДИ .. 50		
PLATE 38B	JOINTS OF THE RIGHT WRIST, CORONAL SECTION / З'ЄДНАННЯ ПРАВОГО ЗАП'ЯСТКА, ВІНЦЕВИЙ РОЗРІЗ / СОЧЛЕНЕНИЯ ПРАВОГО ЗАПЯСТЬЯ, ВЕНЕЧНЫЙ РАЗРЕЗ .. 50		
PLATE 38C	THE RIGHT HAND, POSTERIOR VIEW - MODEL / ПРАВА КІСТЬ, ВИГЛЯД ЗЗАДУ - МОДЕЛЬ / ПРАВАЯ КИСТЬ, ВИД СЗАДИ - МОДЕЛЬ .. 51		
PLATE 38D	SUPERFICIAL DISSECTION OF THE RIGHT WRIST AND HAND, ANTERIOR VIEW / ПОВЕРХНЕВИЙ РОЗТИН ПРАВОГО ЗАП'ЯСТКА І КІСТІ, ВИГЛЯД СПЕРЕДУ / ПОВЕРХНОСТНОЕ ВСКРЫТИЕ ПРАВОГО ЗАПЯСТЬЯ И КИСТИ, ВИД СПЕРЕДИ .. 51		
PLATE 38E	SUPERFICIAL DISSECTION OF THE RIGHT HAND, ANTERIOR VIEW / ПОВЕРХНЕВИЙ РОЗТИН ПРАВОЇ КІСТІ, ВИГЛЯД СПЕРЕДУ / ПОВЕРХНОСТНОЕ ВСКРЫТИЕ ПРАВОЙ КИСТИ, ВИД СПЕРЕДИ .. 52		
PLATE 38F	FLEXOR TENDONS OF RIGHT WRIST AND HAND / СУХОЖИЛКИ М'ЯЗІВ - ЗГІНАЧІВ ПРАВОГО ЗАП'ЯСТКА І КІСТІ / СУХОЖИЛИЯ СГИБАТЕЛЕЙ ПРАВОГО ЗАПЯСТЬЯ И КИСТИ .. 52		
	THORAX AND ABDOMEN / ГРУДНА КЛІТКА І ЖИВІТ / ГРУДНАЯ КЛЕТКА И ЖИВОТ / THORAX ET ABDOMEN		
PLATE 39A	SURFACE ANATOMY OF THE TRUNK, ANTERIOR VIEW / ЗОВНІШНЯ БУДОВА ТУЛУБА, ВИГЛЯД СПЕРЕДУ / НАРУЖНОЕ СТРОЕНИЕ ТУЛОВИЩА, ВИД СПЕРЕДИ .. 53		
PLATE 39B	SURFACE ANATOMY OF THE ABDOMEN, ANTERIOR VIEW / ЗОВНІШНЯ БУДОВА ЖИВОТА, ВИГЛЯД СПЕРЕДУ / НАРУЖНОЕ СТРОЕНИЕ ЖИВОТА, ВИД СПЕРЕДИ .. 53		
PLATE 39C	SUPERFICIAL DISSECTION OF THE TRUNK, ANTERIOR VIEW / ПОВЕРХНЕВИЙ РОЗТИН ТУЛУБА, ВИГЛЯД СПЕРЕДУ / ПОВЕРХНОСТНОЕ ВСКРЫТИЕ ТУЛОВИЩА, ВИД СПЕРЕДИ .. 54		
PLATE 39D	SURFACE ANATOMY OF THE TRUNK, ANTEROLATERAL VIEW / ЗОВНІШНЯ БУДОВА ТУЛУБА, ПЕРЕДНЬОБІЧНИЙ ВИГЛЯД / НАРУЖНОЕ СТРОЕНИЕ ТУЛОВИЩА, ПЕРЕДНЕБОКОВОЙ ВИД .. 55		
	PLATE 40A SURFACE ANATOMY OF THE TRUNK, POSTERIOR VIEW / ЗОВНІШНЯ БУДОВА ТУЛУБА, ВИГЛЯД ЗЗАДУ / НАРУЖНОЕ СТРОЕНИЕ ТУЛОВИЩА, ВИД СЗАДИ .. 55		
	PLATE 40B SUPERFICIAL DISSECTION OF THE TRUNK, POSTERIOR VIEW / ПОВЕРХНЕВИЙ РОЗТИН ТУЛУБА, ВИГЛЯД ЗЗАДУ / ПОВЕРХНОСТНОЕ ВСКРЫТИЕ ТУЛОВИЩА, ВИД СЗАДИ .. 56		
	PLATE 41A ABDOMINAL WALL, ANTERIOR VIEW / ЧЕРЕВНА СТІНКА, ВИГЛЯД СПЕРЕДУ / БРЮШНАЯ СТЕНКА, ВИД СПЕРЕДИ .. 57		
	PLATE 41B MUSCLES OF ABDOMEN / М'ЯЗИ ЖИВОТА / МЫШЦЫ ЖИВОТА .. 57		
	THORACIC CAVITY / ГРУДНА ПОРОЖНИНА / ГРУДНАЯ ПОЛОСТЬ / CAVITAS THORACIS		
	PLATE 42A THE HEATR AMD LUNGS, ANTERIOR VIEW / СЕРЦЕ І ЛЕГЕНІ, ВИГЛЯД СПЕРЕДУ / СЕРДЦЕ И ЛЕГКИЕ, ВИД СПЕРЕДИ .. 58		
	PLATE 42B COLOR-CODED CORROSION CAST OF THE BRONCHIAL TREE, ANTERIOR VIEW / КОЛЬОРОВИЙ КОРОЗІЙНИЙ ПРЕПАРАТ БРОНХОВОГО ДЕРЕВА, ВИГЛЯД СПЕРЕДУ / ЦВЕТНОЙ КОРРОЗИОННЫЙ ПРЕПАРАТ БРОНХИАЛЬНОГО ДЕРЕВА, ВИД СПЕРЕДИ .. 58		
	PLATE 42C BRONCHOGRAM / БРОНХОГРАМА / БРОНХОГРАММА .. 59		
	PLATE 42D COLORIZED BRONCHOGRAM / КОЛЬОРОВА БРОНХОГРАМА / ЦВЕТНАЯ БРОНХОГРАММА .. 59		
	PLATE 43A MEDIAL SURFACE OF THE RIGHT LUNG / ПРИСЕРЕДНЯ ПОВЕРХНЯ ПРАВОЇ ЛЕГЕНІ / МЕДИАЛЬНАЯ ПОВЕРХНОСТЬ ПРАВОГО ЛЕГКОГО .. 60		
	PLATE 43B MEDIAL SURFACE OF THE LEFT LUNG / ПРИСЕРЕДНЯ ПОВЕРХНЯ ЛІВОЇ ЛЕГЕНІ / МЕДИАЛЬНАЯ ПОВЕРХНОСТЬ ЛЕВОГО ЛЕГКОГО .. 60		
	PLATE 43C BRONCHOPULMONARY SEGMENTS IN THE RIGHT LUNG, LATERAL VIEW / БРОНХОЛЕГЕНЕВІ СЕГМЕНТИ ПРАВОЇ ЛЕГЕНІ, ВИГЛЯД ЗБОКУ / БРОНХОЛЕГОЧНЫЕ СЕГМЕНТЫ ПРАВОГО ЛЕГКОГО, ВИД СБОКУ .. 61		
	PLATE 43D BRONCHOPULMONARY SEGMENTS IN THE LEFT LUNG, LATERAL VIEW / БРОНХОЛЕГЕНЕВІ СЕГМЕНТИ ЛІВОЇ ЛЕГЕНІ, ВИГЛЯД ЗБОКУ / БРОНХОЛЕГОЧНЫЕ СЕГМЕНТЫ ЛЕВОГО ЛЕГКОГО, ВИД СБОКУ .. 61		
	PLATE 44A BRONCHOPULMONARY SEGMENTS IN THE RIGHT LUNG, ANTERIOR VIEW / БРОНХОЛЕГЕНЕВІ СЕГМЕНТИ ПРАВОЇ ЛЕГЕНІ, ВИГЛЯД СПЕРЕДУ / БРОНХОЛЕГОЧНЫЕ СЕГМЕНТЫ ПРАВОГО ЛЕГКОГО, ВИД СПЕРЕДИ .. 61		
	PLATE 44B BRONCHOPULMONARY SEGMENTS IN THE LEFT LUNG, ANTERIOR VIEW / БРОНХОЛЕГЕНЕВІ СЕГМЕНТИ ЛІВОЇ ЛЕГЕНІ, ВИГЛЯД СПЕРЕДУ / БРОНХОЛЕГОЧНЫЕ СЕГМЕНТЫ ЛЕВОГО ЛЕГКОГО, ВИД СПЕРЕДИ .. 61		
	PLATE 44C PULMONARY ANGIOGRAM / АНГІОГРАМА ЛЕГЕНЬ / АНГІОГРАММА ЛЕГКИХ .. 62		
	PLATE 45A AORTIC ANGIOGRAM / АНГІОГРАМА АОРТИ / АНГІОГРАММА АОРТЫ .. 62		
	PLATE 45B CORONARY CIRCULATION AND GREAT VASE, ANTERIOR VIEW / КРОВОПОСТАЧАННЯ СЕРЦЯ І ВЕЛИКІ СУДИНИ, ВИГЛЯД СПЕРЕДУ / КРОВОСНАБЖЕНИЕ СЕРДЦА И КРУПНЫЕ СОСУДЫ, ВИД СВЕРХУ .. 63		
	PLATE 45C CORONARY ANGIOGRAM, LATERAL VIEW / АНГІОГРАМА ВІНЦЕВИХ АРТЕРІЙ, ВИГЛЯД		



	ЗБОКУ / АНГИОГРАММА ВЕНЕЧНЫХ АРТЕРИЙ, ВИД СБОКУ ..... 63		СПЕРЕДУ, 1-а І 2-а ГОДИНИ / ПЕРИСТАЛЬТИКА ЖЕЛУДКА, ВИД СПЕРЕДИ, 1-й І 2-й ЧАСЫ ..... 71
PLATE 45D	HORIZONTAL SECTION THROUGH THE HEART, SUPERIOR VIEW / ГОРИЗОНТАЛЬНИЙ РОЗРІЗ СЕРЦЯ, ВИГЛЯД ЗВЕРХУ / ГОРИЗОНТАЛЬНЫЙ РАЗРЕЗ СЕРДЦА, ВИД СВЕРХУ ..... 64	PLATE 51A	ABDOMINAL DISSECTION, DUODENAL REGION / РОЗТИН ДІЛЯНКИ ДВНАДЦЯТИПАЛОЇ КИШКИ / ВСКРЫТИЕ ДУОДЕНАЛЬНОЙ ОБЛАСТИ ..... 72
PLATE 46	DIAPHRAGM, SUPERIOR VIEW / ДІАФРАГМА, ВИГЛЯД ЗВЕРХУ / ДИАФРАГМА, ВИД СВЕРХУ ..... 64	PLATE 51B	GROSS ANATOMY OF DUODENAL MUCOSA / ЗАГАЛЬНА БУДОВА СЛИЗОВОЇ ОБОЛОНКИ ДВНАДЦЯТИПАЛОЇ КИШКИ / ОБЩЕЕ СТРОЕНИЕ СЛИЗИСТОЙ ОБОЛОЧКИ ДВНАДЦАТИПЕРСТНОЙ КИШКИ ..... 72
PLATE 47A	THORACIC ORGANS, SUPERFICIAL VIEW - MODEL / ОРГАНИ ГРУДНОЇ ПОРОЖНИНИ - МОДЕЛЬ / ОРГАНЫ ГРУДНОЙ ПОЛОСТИ - МОДЕЛЬ ..... 65	PLATE 51C	GROSS ANATOMY OF JEJUNAL MUCOSA / ЗАГАЛЬНА БУДОВА СЛИЗОВОЇ ОБОЛОНКИ ПОРОЖНЬОЇ КИШКИ / ОБЩЕЕ СТРОЕНИЕ СЛИЗИСТОЙ ОБОЛОЧКИ ТОЩЕЙ КИШКИ ..... 72
PLATE 47B	THORACIC ORGANS, INTERMEDIATE VIEW - MODEL / ОРГАНИ ГРУДНОЇ ПОРОЖНИНИ - МОДЕЛЬ / ОРГАНЫ ГРУДНОЙ ПОЛОСТИ - МОДЕЛЬ ..... 65	PLATE 51D	GROSS ANATOMY OF ILEAL MUCOSA / ЗАГАЛЬНА БУДОВА СЛИЗОВОЇ ОБОЛОНКИ КЛУБОВОЇ КИШКИ / ОБЩЕЕ СТРОЕНИЕ СЛИЗИСТОЙ ОБОЛОЧКИ ПОДВЗДОШНОЙ КИШКИ ..... 72
PLATE 47C	THORACIC ORGANS - MODEL / ОРГАНИ ГРУДНОЇ ПОРОЖНИНИ - МОДЕЛЬ / ОРГАНЫ ГРУДНОЙ ПОЛОСТИ - МОДЕЛЬ ..... 66	PLATE 52	NORMAL AND ABNORMAL COLONOSCOPY / КОЛОНОСКОПІЯ У НОРМІ І ПРИ ПАТОЛОГІЇ / КОЛОНОСКОПИЯ В НОРМЕ И ПРИ ПАТОЛОГИИ ..... 73
PLATE 47D	THORACIC CAVITY - MODEL / ГРУДНА ПОРОЖНИНА - МОДЕЛЬ / ГРУДНАЯ ПОЛОСТЬ - МОДЕЛЬ ..... 66	PLATE 53A	BRANCHES OF THE SUPERIOR MESENTERIC ARTERY / ГІЛКИ ВЕРХНЬОЇ БРИЖОВОЇ АРТЕРІЇ / ВЕТВИ ВЕРХНЕЙ БРЪЖЕЕЧНОЙ АРТЕРИИ ..... 73
	THORACIC, ABDOMINAL AND PELVIC CAVITY / ГРУДНА, ЧЕРЕВНА І ТАЗОВА ПОРОЖНИНИ / ГРУДНАЯ, БРЪШНАЯ И ТАЗОВАЯ ПОЛОСТИ / CAVITAS THORACIS, ABDOMINALIS ET PELVIS	PLATE 53B	INFERIOR MESENTERIC VESSELS / НИЖНІ БРИЖОВІ СУДИНИ / НИЖНИЕ БРЪЖЕЕЧНЫЕ СОСУДЫ ..... 74
PLATE 48A	LYMPHATIC TRUNK / ЛІМФАТИЧНИЙ СТОББУР / ЛИМФАТИЧЕСКИЙ СТОЛО ..... 67	PLATE 53C	ABDOMINAL ARTERIOGRAM 1 / АРТЕРІОГРАМА ЧЕРЕВНОЇ ПОРОЖНИНИ 1 / АРТЕРИОГРАММА БРЪШНОЙ ПОЛОСТИ 1 ..... 74
PLATE 48B	LYMPHANGIOGRAM OF THORAX, ANTERIOR-POSTERIOR PROJECTION / ЛІМФАНГІОГРАМА ГРУДНОЇ КЛІТКИ, ПЕРЕДНЬОЗАДНЯ ПРОЕКЦІЯ / ЛИМФАНГИАГРАММА ГРУДНОЙ КЛЕТКИ, ПЕРЕДНЕЗАДНЯЯ ПРОЕКЦИЯ ..... 67	PLATE 53D	ABDOMINAL ARTERIOGRAM 2 / АРТЕРІОГРАМА ЧЕРЕВНОЇ ПОРОЖНИНИ 2 / АРТЕРИОГРАММА БРЪШНОЙ ПОЛОСТИ 2 ..... 75
PLATE 48C	LYMPHANGIOGRAM OF PELVIS, ANTERIOR PROJECTION / ЛІМФАНГІОГРАМА ТАЗА, ПЕРЕДНЯ ПРОЕКЦІЯ / ЛИМФАНГИАГРАММА ТАЗА, ПЕРЕДНЯЯ ПРОЕКЦИЯ ..... 67	PLATE 53E	ABDOMINAL ARTERIOGRAM 1 (COLORIZED) / АРТЕРІОГРАМА ЧЕРЕВНОЇ ПОРОЖНИНИ 1 (КОЛЬОРОВА) / АРТЕРИОГРАММА БРЪШНОЙ ПОЛОСТИ 1 (ЦВЕТНАЯ) ..... 75
	ABDOMINOPELVIC CAVITY / ЧЕРЕВНА І ТАЗОВА ПОРОЖНИНИ / БРЪШНАЯ И ТАЗОВАЯ ПОЛОСТИ / CAVITAS ABDOMINALIS ET PELVINA	PLATE 54A	THE ISOLATED LIVER AND GALLBLADDER, SUPERIOR VIEW / ІЗОЛЮВАНІ ПЕЧІНКА І ЖОВЧНИЙ МІХУР, ВИГЛЯД ЗВЕРХУ / ИЗОЛИРОВАННЫЕ ПЕЧЕНЬ И ЖЕЛЧНЫЙ ПУЗЫРЬ, ВИД СВЕРХУ ..... 76
PLATE 49A	ABDOMINOPELVIC VISCERA, SUPERFICIAL ANTERIOR VIEW - MODEL / НУТРОШІ ЧЕРЕВНОЇ І ТАЗОВОЇ ПОРОЖНИН, ВИГЛЯД СПЕРЕДУ - МОДЕЛЬ / ВНУТРЕННИЕ ОРГАНЫ БРЪШНОЙ И ТАЗОВОЙ ПОЛОСТЕЙ, ВИД СПЕРЕДИ - МОДЕЛЬ ..... 68	PLATE 54B	THE ISOLATED LIVER AND GALLBLADDER, INFERIOR VIEW / ІЗОЛЮВАНІ ПЕЧІНКА І ЖОВЧНИЙ МІХУР, ВИГЛЯД ЗНИЗУ / ИЗОЛИРОВАННЫЕ ПЕЧЕНЬ И ЖЕЛЧНЫЙ ПУЗЫРЬ, ВИД ЗНИЗУ ..... 76
PLATE 49B	SUPERIOR PORTION OF ABDOMINAL CAVITY, ANTERIOR VIEW / ВЕРХНЯ ЧАСТИНА ЧЕРЕВНОЇ ПОРОЖНИНИ, ВИГЛЯД СПЕРЕДУ / ВЕРХНЯЯ ЧАСТЬ БРЪШНОЙ ПОЛОСТИ, ВИД СПЕРЕДИ ..... 69	PLATE 54C	CORROSION CAST OF LIVER / КОРОЗІЙНИЙ ПРЕПАРАТ ПЕЧІНКИ / КОРРОЗИОННЫЙ ПРЕПАРАТ ПЕЧЕНИ ..... 77
PLATE 49C	INFERIOR PORTION OF ABDOMINAL CAVITY, ANTERIOR VIEW / НИЖНЯ ЧАСТИНА ЧЕРЕВНОЇ ПОРОЖНИНИ, ВИГЛЯД СПЕРЕДУ / НИЖНЯЯ ЧАСТЬ БРЪШНОЙ ПОЛОСТИ, ВИД СПЕРЕДИ ..... 69	PLATE 54D	CHOLANGIOPANCREATOGRAM (PANCREATIC AND BILE DUCTS) / ХОЛАНГІОПАНКРЕАТОГРАМА (ПРОТОКИ ПІДШЛУНКОВОЇ ЗАЛОЗИ І ЖОВЧНОГО МІХУРА) / ХОЛАНГИАПАНКРЕАТОГРАММА (ПРОТОКИ ПОДЖЕЛУДОЧНОЙ ЖЕЛЕЗЫ И ЖЕЛЧНОГО ПУЗЫРЯ) ..... 77
PLATE 49D	ABDOMINAL DISSECTION, GREATER OMENTUM REFLECTED / РОЗТИН ЧЕРЕВНОЇ ПОРОЖНИНИ, ВЕЛИКИЙ ЧЕПЕЦЬ ВИДАЛЕНИЙ / ВСКРЫТИЕ БРЪШНОЙ ПОЛОСТИ, БОЛЬШОЙ САЛЬНИК УДАЛЕН ..... 70	PLATE 55	CORROSION CAST OF SPLENIC AND PANCREATIC VESSELS / КОРОЗІЙНИЙ ПРЕПАРАТ СУДИН СЕЛЕЗИНКИ І ПІДШЛУНКОВОЇ ЗАЛОЗИ / КОРРОЗИОННЫЙ ПРЕПАРАТ СЕЛЕЗЕНОЧНЫХ И ПАНКРЕАТИЧЕСКИХ СОСУДОВ ..... 77
PLATE 49E	LIVER AND GALLBLADDER IN SITU / ПЕЧІНКА І ЖОВЧНИЙ МІХУР / ПЕЧЕНЬ И ЖЕЛЧНЫЙ ПУЗЫРЬ ..... 70		SECTIONAL ANATOMY / СЕКЦІЙНА БУДОВА / СЕКЦИОННОЕ СТРОЕНИЕ / ANATOMIA SECTIONALIS
PLATE 50A	GASTRIC RADIOGRAM 1 / РАДІОГРАМА ШЛУНКА 1 / РАДИОГРАММА ЖЕЛУДКА 1 ..... 71	PLATE 56A-B	MRI SCANS OF THE TRUNK, HORIZONTAL SECTIONS, SUPERIOR TO INFERIOR SEQUENCE / МРТ ТУЛУБА, ГОРИЗОНТАЛЬНІ РОЗРІЗИ,
PLATE 50B	GASTRIC RADIOGRAM 2 / РАДІОГРАМА ШЛУНКА 2 / РАДИОГРАММА ЖЕЛУДКА 2 ..... 71		
PLATE 50C	GASTRIC MOTILITY, ANTERIOR VIEW, TIMES 1 AND 2 / ШЛУНКОВА ПЕРИСТАЛЬТИКА, ВИГЛЯД		



	ПОСЛІДОВНО ЗВЕРХУ ВНИЗ / МРТ ТУЛОВИЩА, ГОРИЗОНТАЛЬНІ РОЗРІЗИ, ПОСЛЕДОВАТЕЛЬНО СВЕРХУ ВНИЗ ..... 78		
PLATE 56C-D	HORIZONTAL SECTIONS THROUGH THE TRUNK SHOWING PARTS A-B / ГОРИЗОНТАЛЬНІ РОЗРІЗИ ТУЛУБА ДЕМОНСТРУЮТЬ ЧАСТИНИ А-В / ГОРИЗОНТАЛЬНІ РОЗРІЗИ ТУЛОВИЩА ДЕМОНСТРУЮТЬ ЧАСТИ А-В ..... 79	PLATE 61B	LEFT KIDNEY, ANTERIOR VIEW / ЛІВА НИРКА, ВИГЛЯД СПЕРЕДУ / ЛЕВАЯ ПОЧКА, ВИД СПЕРЕДИ ..... 87
PLATE 56E	MRI SCAN OF THE TRUNK, HORIZONTAL SECTION / МРТ ТУЛУБА, ГОРИЗОНТАЛЬНИЙ РОЗРІЗ / МРТ ТУЛОВИЩА, ГОРИЗОНТАЛЬНИЙ РОЗРІЗ ..... 80	PLATE 61C	CORROSION CAST OF THE RENAL ARTERIES, URETERS AND RENAL PELVIS / КОРОЗІЙНИЙ ПРЕПАРАТ НИРКОВИХ АРТЕРІЙ, СЕЧОВОДІВ І НИРКОВОЇ МИСКИ / КОРРОЗИОННИЙ ПРЕПАРАТ ПОЧЕЧНИХ АРТЕРІЙ, МОЧЕТОЧНИКОВ І ПОЧЕЧНОЇ ЛОХАНКИ ..... 87
PLATE 56F	HORIZONTAL SECTION THROUGH THE TRUNK SHOWING PART E / ГОРИЗОНТАЛЬНИЙ РОЗРІЗ ТУЛУБА ДЕМОНСТРУЄ ЧАСТИНУ Е / ГОРИЗОНТАЛЬНИЙ РОЗРІЗ ТУЛОВИЩА ДЕМОНСТРУЄ ЧАСТЬ Е ..... 80	PLATE 62A	THE ABDOMINOPELVIC CAVITY, FEMALE, ANTERIOR VIEW - MODEL / ЧЕРЕВНА І ТАЗОВА ПОРОЖНИНИ ЖІНКИ, ВИГЛЯД СПЕРЕДУ - МОДЕЛЬ / БРЮШНАЯ І ТАЗОВАЯ ПОЛОСТИ ЖЕНЩИНЫ, ВИД СПЕРЕДИ - МОДЕЛЬ ..... 87
PLATE 57A	ABDOMINAL CAVITY, HORIZONTAL SECTION AT T XII / ГОРИЗОНТАЛЬНИЙ РОЗРІЗ ЧЕРЕВНОЇ ПОРОЖНИНИ НА РІВНІ Т XII / ГОРИЗОНТАЛЬНИЙ РОЗРІЗ БРЮШНОЇ ПОЛОСТИ НА УРОВНІ Т XII ..... 81	PLATE 62B	THE ABDOMINOPELVIC CAVITY, MALE, ANTERIOR VIEW - MODEL / ЧЕРЕВНА І ТАЗОВА ПОРОЖНИНИ ЧОЛОВІКА, ВИГЛЯД СПЕРЕДУ - МОДЕЛЬ / БРЮШНАЯ І ТАЗОВАЯ ПОЛОСТИ МУЖЧИНЫ, ВИД СПЕРЕДИ - МОДЕЛЬ ..... 88
PLATE 57B	ABDOMINAL CAVITY, HORIZONTAL SECTION AT L I / ГОРИЗОНТАЛЬНИЙ РОЗРІЗ ЧЕРЕВНОЇ ПОРОЖНИНИ НА РІВНІ L I / ГОРИЗОНТАЛЬНИЙ РОЗРІЗ БРЮШНОЇ ПОЛОСТИ НА УРОВНІ L I ..... 81	PLATE 63	RIGHT LOWER QUADRANT (RLQ), MALE / ПРАВИЙ НИЖНІЙ КВАДРАНТ ТІЛА ЧОЛОВІКА / ПРАВЫЙ НИЖНІЙ КВАДРАНТ ТЕЛА МУЖЧИНЫ ..... 88
PLATE 58A-B	MRI SCANS OF THE TRUNK, HORIZONTAL SECTIONS, SUPERIOR TO INFERIOR SEQUENCE / МРТ ТУЛУБА, ГОРИЗОНТАЛЬНІ РОЗРІЗИ, ПОСЛІДОВНО ЗВЕРХУ ВНИЗ / МРТ ТУЛОВИЩА, ГОРИЗОНТАЛЬНІ РОЗРІЗИ, ПОСЛЕДОВАТЕЛЬНО СВЕРХУ ВНИЗ ..... 82	PLATE 64	PELVIC REGION OF A MALE, SAGITTAL SECTION / ТАЗОВА ДІЛЯНКА ЧОЛОВІКА, СТІЛОВИЙ РОЗРІЗ / ТАЗОВАЯ ОБЛАСТЬ МУЖЧИНЫ, САГИТАЛЬНИЙ РОЗРІЗ ..... 89
PLATE 58C-D	HORIZONTAL SECTIONS THROUGH THE TRUNK SHOWING PARTS A-B / ГОРИЗОНТАЛЬНІ РОЗРІЗИ ТУЛУБА ДЕМОНСТРУЮТЬ ЧАСТИНИ А-В / ГОРИЗОНТАЛЬНІ РОЗРІЗИ ТУЛОВИЩА ДЕМОНСТРУЮТЬ ЧАСТИ А-В ..... 83	PLATE 65	PELVIC REGION OF A FEMALE, SAGITTAL SECTION / ТАЗОВА ДІЛЯНКА ЖІНКИ, СТІЛОВИЙ РОЗРІЗ / ТАЗОВАЯ ОБЛАСТЬ ЖЕНЩИНЫ, САГИТАЛЬНИЙ РОЗРІЗ ..... 89
PLATE 58E	MRI SCAN OF THE TRUNK, HORIZONTAL SECTION / МРТ ТУЛУБА, ГОРИЗОНТАЛЬНИЙ РОЗРІЗ / МРТ ТУЛОВИЩА, ГОРИЗОНТАЛЬНИЙ РОЗРІЗ ..... 84	PLATE 66	PELVIC CAVITY, SUPERIOR VIEW / ТАЗОВА ПОРОЖНИНА, ВИГЛЯД ЗВЕРХУ / ТАЗОВАЯ ПОЛОСТЬ, ВИД СВЕРХУ ..... 90
PLATE 58F	HORIZONTAL SECTION THROUGH THE TRUNK SHOWING PART E / ГОРИЗОНТАЛЬНИЙ РОЗРІЗ ТУЛУБА ДЕМОНСТРУЄ ЧАСТИНУ Е / ГОРИЗОНТАЛЬНИЙ РОЗРІЗ ТУЛОВИЩА ДЕМОНСТРУЄ ЧАСТЬ Е ..... 84	PLATE 67	HYSTEOSALPINGOGRAM / ГІСТЕРОСАЛЬПІНГОГРАМА / ГИСТЕРОСАЛЬПИНГОГРАММА ..... 90
	ABDOMINOPELVIC CAVITY / ЧЕРЕВНА І ТАЗОВА ПОРОЖНИНИ / БРЮШНАЯ І ТАЗОВАЯ ПОЛОСТИ / CAVITAS ABDOMINALIS ET PELVINA		PELVIS AND LOWER LIMBS / ТАЗ І НИЖНІ КІНЦІВКИ / ТАЗ И НИЖНИЕ КОНЕЧНОСТИ / PELVIS ET MEMBRI INFERIORIS
PLATE 59	CONTRAST X-RAY OF COLON AND RECTUM, ANTERIOR-POSTERIOR PROJECTION / КОНТРАСТНА РЕНТГЕНОГРАМА ТОВСТОЇ КИШКИ, ПЕРЕДНЬОЗДНЯ ПРОЕКЦІЯ / КОНТРАСТНАЯ РЕНТГЕНОГРАММА ТОЛСТОЙ КИШКИ, ПЕРЕДНЕЗАДНЯ ПРОЕКЦІЯ ..... 85	PLATE 68A	GLUTEAL REGION AND THIGHS / СІДНИЧНА ДІЛЯНКА І СТЕГНА / ЯГОДИЧНА ОБЛАСТЬ І БЕДРА ..... 91
	UROGENITAL ANATOMY / БУДОВА СЕЧОВОЇ І СТАТЕВОЇ СИСТЕМ / СТРОЕНИЕ МОЧЕПОЛОВОЙ СИСТЕМЫ / ANATOMIA UROGENITALIS	PLATE 68B	SUPERFICIAL DISSECTION OF THE RIGHT HIP, POSTERIOR VIEW / ПОВЕРХНЕВИЙ РОЗТИН ПРАВОЇ КУЛЬШІ, ВИГЛЯД ЗЗАДУ / ПОВЕРХНОСТНОЕ ВСКРЫТИЕ ПРАВОЙ ТАЗОБЕДРЕННОЙ ОБЛАСТИ, ВИД ЗЗАДИ ..... 91
PLATE 60A	TESTIS AND EPIDIDYMIS / ЯЄЧКО І НАД'ЯЄЧКО / ЯИЧКО И ПРИДАТОК ЯИЧКА ..... 86	PLATE 68C	BLOOD VESSELS, NERVES AND MUSCLES IN THE LEFT HALF OF THE PELVIS / КРОВОНОСНІ СУДИНИ, НЕРВИ І М'ЯЗИ ЛІВОЇ ПОЛОВИНИ ТАЗА / КРОВОНОСНЫЕ СОСУДЫ, НЕРВЫ И МЫШЦЫ ЛЕВОЙ ПОЛОВИНЫ ТАЗА ..... 91
PLATE 60B	CROSS SECTION THROUGH DISSECTED PENIS / ПОПЕРЕЧНИЙ РОЗРІЗ ЧЕРЕЗ РОЗІТНУТИЙ СТАТЕВИЙ ЧЛЕН / ПОПЕРЕЧНИЙ РОЗРІЗ ЧЕРЕЗ ВСКРЫТЫЙ ПОЛОВОЙ ЧЛЕН ..... 86	PLATE 69A	SURFACE ANATOMY OF THE THIGH, LATERAL VIEW / ЗОВНІШНЯ БУДОВА СТЕГНА, ВИГЛЯД ЗБОКУ / НАРУЖНОЕ СТРОЕНИЕ БЕДРА, ВИД СБОКУ ..... 92
PLATE 61A	THE POSTERIOR ABDOMINAL WALL / ЗАДНЯ СТІНКА ЧЕРЕВНОЇ ПОРОЖНИНИ / ЗАДНЯ СТЕНКА БРЮШНОЇ ПОЛОСТИ ..... 86	PLATE 69B	SURFACE ANATOMY OF RIGHT THIGH, ANTERIOR VIEW / ЗОВНІШНЯ БУДОВА ПРАВОГО СТЕГНА, ВИГЛЯД СПЕРЕДУ / НАРУЖНОЕ СТРОЕНИЕ ПРАВОГО БЕДРА, ВИД СПЕРЕДИ ..... 92
		PLATE 70A	DISSECTION OF RIGHT INGUINAL REGION, MALE / РОЗТИН ПРАВОЇ ПАХВИННОЇ ДІЛЯНКИ ЧОЛОВІКА / ВСКРЫТИЕ ПРАВОЙ ПАХОВОЙ ОБЛАСТИ МУЖЧИНЫ ..... 93
		PLATE 70B	SUPERFICIAL DISSECTION OF RIGHT THIGH, ANTERIOR VIEW / ПОВЕРХНЕВИЙ РОЗТИН



	ПРАВОГО СТЕГНА, ВИГЛЯД СПЕРЕДУ / ПОВЕРХНОСТНОЕ ВСКРЫТИЕ ПРАВОГО БЕДРА, ВИД СПЕРЕДИ ..... 93		РОЗРІЗ, ПОСЛІДОВНО ЗВЕРХУ ВНИЗ / МРТ ПРАВОГО КОЛІНА, ГОРИЗОНТАЛЬНИЙ РАЗРЕЗ, ПОСЛЕДОВАТЕЛЬНО СВЕРХУ ВНИЗ ..... 101
PLATE 71A	X-RAY OF PELVIS AND PROXIMAL FEMORA, ANTERIOR-POSTERIOR PROJECTION / РЕНТГЕНОГРАМА ТАЗА І ПРОКСИМАЛЬНОЇ ЧАСТИНИ СТЕГНА, ПЕРЕДНЬОЗАДНЯ ПРОЕКЦІЯ / РЕНТГЕНОГРАММА ТАЗА И ПРОКСИМАЛЬНОЙ ЧАСТИ БЕДРА, ПЕРЕДНЕЗАДНЯ ПРОЕКЦИЯ ..... 93	PLATE 78D-E	MRI SCANS OF THE RIGHT KNEE, PARASAGITTAL SECTIONS, LATERAL TO MEDIAL SEQUENCE / МРТ ПРАВОГО КОЛІНА, ПРИСТРІЛОВИЙ РОЗРІЗ, ПОСЛІДОВНО ЗЛІВА НАПРАВО / МРТ ПРАВОГО КОЛЕНА, ПАРАСАГИТТАЛЬНИЙ РАЗРЕЗ, ПОСЛЕДОВАТЕЛЬНО СЛЕВА НАПРАВО ..... 102
PLATE 71B	X-RAY OF THE RIGHT HIP JOINT, ANTERIOR- POSTERIOR PROJECTION / РЕНТГЕНОГРАМА ПРАВОГО КУЛЬШОВОГО СУГЛОБА, ПЕРЕДНЬОЗАДНЯ ПРОЕКЦІЯ / РЕНТГЕНОГРАММА ПРАВОГО ТАЗОБЕДРЕННОГО СУСТАВА, ПЕРЕДНЕЗАДНЯ ПРОЕКЦИЯ ..... 93	PLATES 78F-G	MRI SCANS OF THE RIGHT KNEE, FRONTAL SECTIONS, POSTERIOR TO ANTERIOR SEQUENCE / МРТ ПРАВОГО КОЛІНА, ЛОБОВИЙ РОЗРІЗ, ПОСЛІДОВНО ЗЗАДУ НАПЕРЕД / МРТ ПРАВОГО КОЛЕНА, ФРОНТАЛЬНИЙ РАЗРЕЗ, ПОСЛЕДОВАТЕЛЬНО СЗАДИ НАПЕРЕД ..... 103
PLATE 72A	CORONAL SECTION THROUGH THE LEFT HIP / ВІНЦЕВИЙ РОЗРІЗ ЛІВОЇ КУЛЬШІ / ВЕНЕЧНИЙ РАЗРЕЗ ЛЕВОЙ ТАЗОБЕДРЕННОЙ ОБЛАСТИ ..... 94	PLATE 78H	X-RAY OF THE EXTENDED RIGHT KNEE, ANTERIOR- POSTERIOR PROJECTION / РЕНТГЕНОГРАМА ПРАВОГО КОЛІНА, ПЕРЕДНЬОЗАДНЯ ПРОЕКЦІЯ / РЕНТГЕНОГРАММА ПРАВОГО КОЛЕНА, ПЕРЕДНЕЗАДНЯ ПРОЕКЦИЯ ..... 104
PLATE 72B	MRI SCAN OF PELVIC REGION, FRONTAL SECTION / МРТ ДІЛЯНКИ ТАЗА, ЛОБОВИЙ РОЗРІЗ / МРТ ОБЛАСТИ ТАЗА, ФРОНТАЛЬНИЙ РАЗРЕЗ ..... 95	PLATE 78I	X-RAY OF THE PARTIALLY FLEXED RIGHT KNEE, LATERAL PROJECTION / РЕНТГЕНОГРАМА ЧАСТКОВО ЗІГНУТОГО ПРАВОГО КОЛІНА, БІЧНА ПРОЕКЦІЯ / РЕНТГЕНОГРАММА ЧАСТИЧНО СОГНУТОГО ПРАВОГО КОЛЕНА, БОКОВАЯ ПРОЕКЦИЯ ..... 104
PLATE 73A	MUSCLES OF THE HIP AND THIGH, ANTERIOR VIEW / М'ЯЗИ КУЛЬШІ І СТЕГНА, ВИГЛЯД СПЕРЕДУ / МЫШЦЫ ТАЗОБЕДРЕННОЙ ОБЛАСТИ И БЕДРА, ВИД СПЕРЕДИ ..... 96	PLATE 79A	EXTENDED RIGHT KNEE, POSTERIOR VIEW / РОЗЧЛЕНОВАНЕ ПРАВЕ КОЛІНО, ВИГЛЯД ЗЗАДУ / РАСЧЛЕНЕННОЕ ПРАВОЕ КОЛЕНО, ВИД СЗАДИ ..... 105
PLATE 73B	MUSCLES OF THE LEFT HALF OF THE PELVIS, MEDIAL VIEW / М'ЯЗИ ЛІВОЇ ПОЛОВИНИ ТАЗА, ПРИСЕРЕДНІЙ ВИГЛЯД / МЫШЦЫ ЛЕВОЙ ПОЛОВИНЫ ТАЗА, МЕДИАЛЬНИЙ ВИД ..... 96	PLATE 79B	EXTENDED RIGHT KNEE, ANTERIOR VIEW / РОЗЧЛЕНОВАНЕ ПРАВЕ КОЛІНО, ВИГЛЯД СПЕРЕДУ / РАСЧЛЕНЕННОЕ ПРАВОЕ КОЛЕНО, ВИД СПЕРЕДИ ..... 105
PLATE 74	SUPERFICIAL DISSECTION OF RIGHT LOWER LIMB, ANTERIOR VIEW / ПОВЕРХНЕВИЙ РОЗТИН ПРАВОЇ НИЖНЬОЇ КІНЦІВКИ, ВИГЛЯД СПЕРЕДУ / ПОВЕРХНОСТНОЕ ВСКРЫТИЕ ПРАВОЙ НИЖНЕЙ КОНЕЧНОСТИ, ВИД СПЕРЕДИ ..... 97	PLATE 80A	PROXIMAL END OF RIGHT TIBIA, SUPERIOR VIEW / БЛИЖЧИЙ КІНЕЦЬ ПРАВОЇ ВЕЛИКОГОМІЛКОВОЇ КІСТКИ, ВИГЛЯД ЗВЕРХУ / ПРОКСИМАЛЬНИЙ КОНЕЦ ПРАВОЙ БОЛЬШЕБЕРЦОВОЙ КОСТИ, ВИД СВЕРХУ ..... 105
PLATE 75A	RIGHT FEMUR, ANTERIOR VIEW / ПРАВА СТЕГНОВА КІСТКА, ВИГЛЯД СПЕРЕДУ / ПРАВАЯ БЕДРЕННАЯ КОСТЬ, ВИД СПЕРЕДИ ..... 97	PLATE 80B	DISTAL END OF TIBIA AND FIBULA, INFERIOR VIEW / ДАЛЬШИЙ КІНЕЦЬ ВЕЛИКОГОМІЛКОВОЇ І МАЛОГОМІЛКОВОЇ КІСТОК, ВИГЛЯД ЗНИЗУ / ДИСТАЛЬНИЙ КОНЕЦ БОЛЬШЕБЕРЦОВОЙ И МАЛОБЕРЦОВОЙ КОСТЕЙ, ВИД ЗНИЗУ ..... 105
PLATE 75B	RIGHT FEMUR, SUPERIOR VIEW / ПРАВА СТЕГНОВА КІСТКА, ВИГЛЯД ЗВЕРХУ / ПРАВАЯ БЕДРЕННАЯ КОСТЬ, ВИД СВЕРХУ ..... 98	PLATE 81A	SURFACE ANATOMY OF THE RIGHT LEG AND FOOT, ANTERIOR VIEW / ЗОВНІШНЯ БУДОВА ПРАВОЇ ГОМІЛКИ І СТОПИ, ВИГЛЯД СПЕРЕДУ / НАРУЖНОЕ СТРОЕНИЕ ПРАВОЙ ГОЛЕНИ И СТОПЫ, ВИД СПЕРЕДИ ..... 106
PLATE 75C	HEAD OF RIGHT FEMUR, LATERAL VIEW / ГОЛОВКА ПРАВОЇ СТЕГНОВОЇ КІСТКИ, ВИГЛЯД ЗБОКУ / ГОЛОВКА ПРАВОЙ БЕДРЕННОЙ КОСТИ, ВИД СБОКУ ..... 98	PLATE 81B	SUPERFICIAL DISSECTION OF THE RIGHT LEG AND FOOT, ANTERIOR VIEW / ПОВЕРХНЕВИЙ РОЗТИН ПРАВОЇ ГОМІЛКИ І СТОПИ, ВИГЛЯД СПЕРЕДУ / ПОВЕРХНОСТНОЕ ВСКРЫТИЕ ПРАВОЙ ГОЛЕНИ И СТОПЫ, ВИД СПЕРЕДИ ..... 106
PLATE 75D	RIGHT FEMUR, INFERIOR VIEW / ПРАВА СТЕГНОВА КІСТКА, ВИГЛЯД ЗНИЗУ / ПРАВАЯ БЕДРЕННАЯ КОСТЬ, ВИД ЗНИЗУ ..... 98	PLATE 82A	SURFACE ANATOMY OF THE RIGHT LEG AND FOOT, POSTERIOR VIEW / ЗОВНІШНЯ БУДОВА ПРАВОЇ ГОМІЛКИ І СТОПИ, ВИГЛЯД ЗЗАДУ / НАРУЖНОЕ СТРОЕНИЕ ПРАВОЙ ГОЛЕНИ И СТОПЫ, ВИД СЗАДИ ..... 107
PLATE 76A	SURFACE ANATOMY OF RIGHT THIGH, POSTERIOR VIEW / ЗОВНІШНЯ БУДОВА ПРАВОГО СТЕГНА, ВИГЛЯД ЗЗАДУ / НАРУЖНОЕ СТРОЕНИЕ ПРАВОГО БЕДРА, ВИД СЗАДИ ..... 99	PLATE 82B	SUPERFICIAL DISSECTION OF THE RIGHT LEG AND FOOT, POSTERIOR VIEW / ПОВЕРХНЕВИЙ РОЗТИН ПРАВОЇ ГОМІЛКИ І СТОПИ, ВИГЛЯД ЗЗАДУ / ПОВЕРХНОСТНОЕ ВСКРЫТИЕ ПРАВОЙ ГОЛЕНИ И СТОПЫ, ВИД СЗАДИ ..... 107
PLATE 76B	SUPERFICIAL DISSECTION OF RIGHT HIP AND THIGH, POSTERIOR VIEW / ПОВЕРХНЕВИЙ РОЗТИН ПРАВОЇ КУЛЬШІ І СТЕГНА, ВИГЛЯД ЗЗАДУ / ПОВЕРХНОСТНОЕ ВСКРЫТИЕ ПРАВОЙ ТАЗОБЕДРЕННОЙ ОБЛАСТИ И БЕДРА, ВИД СЗАДИ ..... 99	PLATE 83A	TIBIA AND FIBULA, ANTERIOR VIEW / ВЕЛИКОГОМІЛКОВА І МАЛОГОМІЛКОВА КІСТКИ, ВИГЛЯД СПЕРЕДУ / БОЛЬШЕБЕРЦОВАЯ И МАЛОБЕРЦОВАЯ КОСТИ, ВИД СПЕРЕДИ ..... 108
PLATE 77	RIGHT FEMUR, POSTERIOR VIEW / ПРАВА СТЕГНОВА КІСТКА, ВИГЛЯД ЗЗАДУ / ПРАВАЯ БЕДРЕННАЯ КОСТЬ, ВИД СЗАДИ ..... 100		
PLATE 78A	PARASAGITTAL SECTION OF THE KNEE - MODEL / ПРИСТРІЛОВИЙ РОЗРІЗ КОЛІНА - МОДЕЛЬ / ПАРАСАГИТТАЛЬНИЙ РАЗРЕЗ КОЛЕНА - МОДЕЛЬ ..... 100		
PLATE 78B-C	MRI SCANS OF THE RIGHT KNEE, HORIZONTAL SECTIONS, SUPERIOR TO INFERIOR SEQUENCE / МРТ ПРАВОГО КОЛІНА, ГОРИЗОНТАЛЬНИЙ		



PLATE 83B	TIBIA AND FIBULA, POSTERIOR VIEW / ВЕЛИКОГОМІЛКОВА І МАЛОГОМІЛКОВА КІСТКИ, ВИГЛЯД ЗЗАДУ / БОЛЬШЕБЕРЦОВАЯ И МАЛОБЕРЦОВАЯ КОСТИ, ВИД СЗАДИ .....	108
PLATE 84A	SUPERFICIAL DISSECTION OF THE RIGHT LEG AND FOOT, ANTERIOLATERAL VIEW / ПОВЕРХНЕВИЙ РОЗТИН ПРАВОЇ ГОМІЛКИ І СТОПИ, ПЕРЕДНЬОБІЧНИЙ ВИГЛЯД / ПОВЕРХНОСТНОЕ ВСКРЫТИЕ ПРАВОЙ ГОЛЕНИ И СТОПЫ, ПЕРЕДНЕБОКОВОЙ ВИД .....	109
PLATE 84B	SUPERFICIAL DISSECTION OF RIGHT FOOT, LATERAL VIEW / ПОВЕРХНЕВИЙ РОЗТИН ПРАВОЇ СТОПИ, ВИГЛЯД ЗБОКУ / ПОВЕРХНОСТНОЕ ВСКРЫТИЕ ПРАВОЙ СТОПЫ, ВИД СБОКУ .....	109
PLATE 85A	SURFACE ANATOMY OF THE RIGHT FOOT, SUPERIOR VIEW / ЗОВНІШНЯ БУДОВА ПРАВОЇ СТОПИ, ВИГЛЯД ЗВЕРХУ / НАРУЖНОЕ СТРОЕНИЕ ПРАВОЙ СТОПЫ, ВИД СВЕРХУ .....	110
PLATE 85B	SUPERFICIAL DISSECTION OF THE RIGHT FOOT, SUPERIOR VIEW / ПОВЕРХНЕВИЙ РОЗТИН ПРАВОЇ СТОПИ, ВИГЛЯД ЗВЕРХУ / ПОВЕРХНОСТНОЕ ВСКРЫТИЕ ПРАВОЙ СТОПЫ, ВИД СВЕРХУ .....	110
PLATE 86A	BONES OF THE RIGHT FOOT, LATERAL VIEW / КІСТКИ ПРАВОЇ СТОПИ, ВИГЛЯД ЗБОКУ / КОСТИ ПРАВОЙ СТОПЫ, ВИД СБОКУ .....	110
PLATE 86B	THE RIGHT FOOT, SAGITTAL SECTION / ПРАВА СТОПА, СТІПОВИЙ РОЗРІЗ / ПРАВАЯ СТОПА, САГИТАЛЬНЫЙ РАЗРЕЗ .....	111
PLATE 86C	MRI SCAN OF THE RIGHT ANKLE, SAGITTAL SECTION / МРТ ПРАВОЇ КІСТОЧКИ, СТІПОВИЙ РОЗРІЗ / МРТ ПРАВОЙ ЛОДЫЖКИ, САГИТАЛЬНЫЙ РАЗРЕЗ .....	111
PLATE 87A	ANKLE AND FOOT, POSTERIOR VIEW / КІСТОЧКА І СТОПА, ВИГЛЯД ЗЗАДУ / ЛОДЫЖКА И СТОПА, ВИД СЗАДИ .....	112
PLATE 87B	FRONTAL SECTION THROUGH THE RIGHT FOOT, POSTERIOR VIEW / ЛОБОВИЙ РОЗРІЗ ПРАВОЇ СТОПИ, ВИГЛЯД ЗЗАДУ / ФРОНТАЛЬНЫЙ РАЗРЕЗ ПРАВОЙ СТОПЫ, ВИД СЗАДИ .....	112
PLATE 87C	MRI SCAN OF THE RIGHT ANKLE, FRONTAL SECTION / МРТ ПРАВОЇ КІСТОЧКИ, ЛОБОВИЙ РОЗРІЗ / МРТ ПРАВОЙ ЛОДЫЖКИ, ФРОНТАЛЬНЫЙ РАЗРЕЗ .....	112
PLATE 88	BONES OF THE RIGHT FOOT, INFERIOR (PLANTAR) VIEW / КІСТКИ ПРАВОЇ СТОПИ, ВИГЛЯД ЗНИЗУ / КОСТИ ПРАВОЙ СТОПЫ, ВИД СНИЗУ .....	113
PLATE 89	SUPERFICIAL DISSECTION OF THE RIGHT FOOT, PLANTAR VIEW / ПОВЕРХНЕВИЙ РОЗТИН ПРАВОЇ СТОПИ, ВИГЛЯД ЗНИЗУ / ПОВЕРХНОСТНОЕ ВСКРЫТИЕ ПРАВОЙ СТОПЫ, ВИД СНИЗУ .....	113
FETAL DEVELOPMENT / РОЗВИТОК / РАЗВИТИЕ / GERMINATIO		
PLATE 90A	SKELETON OF THE FETUS AFTER 10 WEEKS OF DEVELOPMENT / СКЕЛЕТ ЗАРОДКА ПІСЛЯ 10-ГО ТИЖНЯ РОЗВИТКУ / СКЕЛЕТ ЗАРОДЫША ПОСЛЕ 10-Й НЕДЕЛИ РАЗВИТИЯ .....	114
PLATE 90B	SKELETON OF FETUS AFTER 16 WEEKS OF DEVELOPMENT / СКЕЛЕТ ЗАРОДКА ПІСЛЯ 16-ГО ТИЖНЯ РОЗВИТКУ / СКЕЛЕТ ЗАРОДЫША ПОСЛЕ 16-Й НЕДЕЛИ РАЗВИТИЯ .....	114